Skriptenreihe

Band Anatomie 4 / Abbildung 36



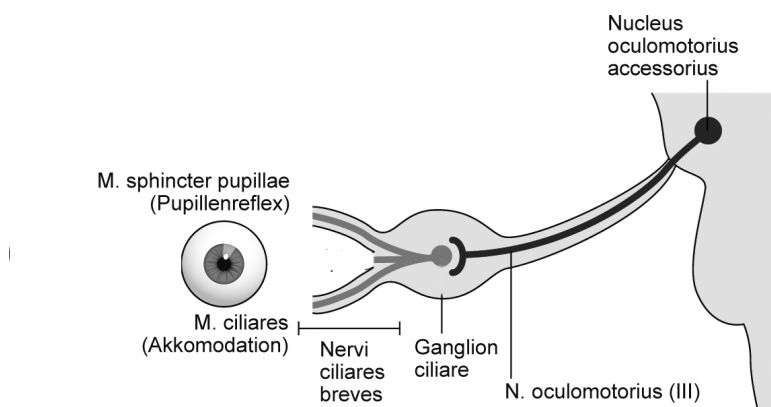

© MEDI-LEARN

parasympathische Fasern des dritten Hirnnerven