Skriptenreihe

Band Histologie 1 / Abbildung 15



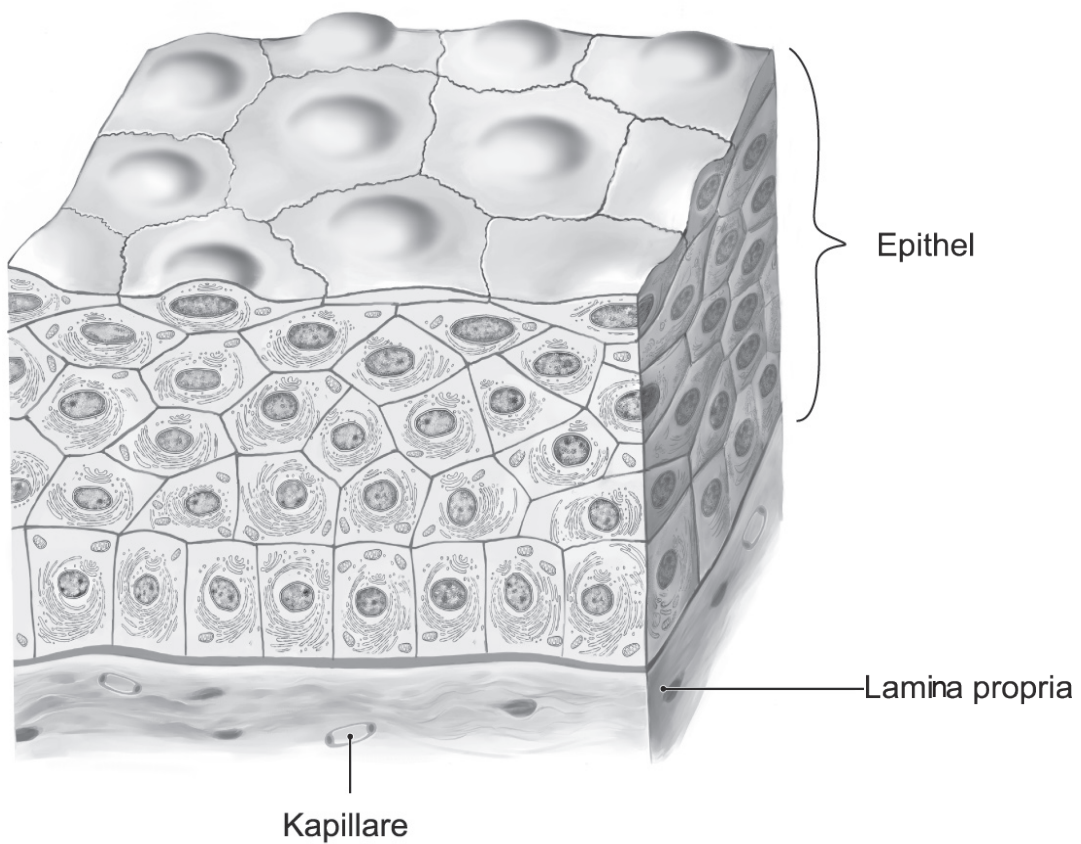

© MEDI-LEARN

Mehrschichtig plattes unverhorntes Epithel