Band Histologie 2 / Abbildung 2



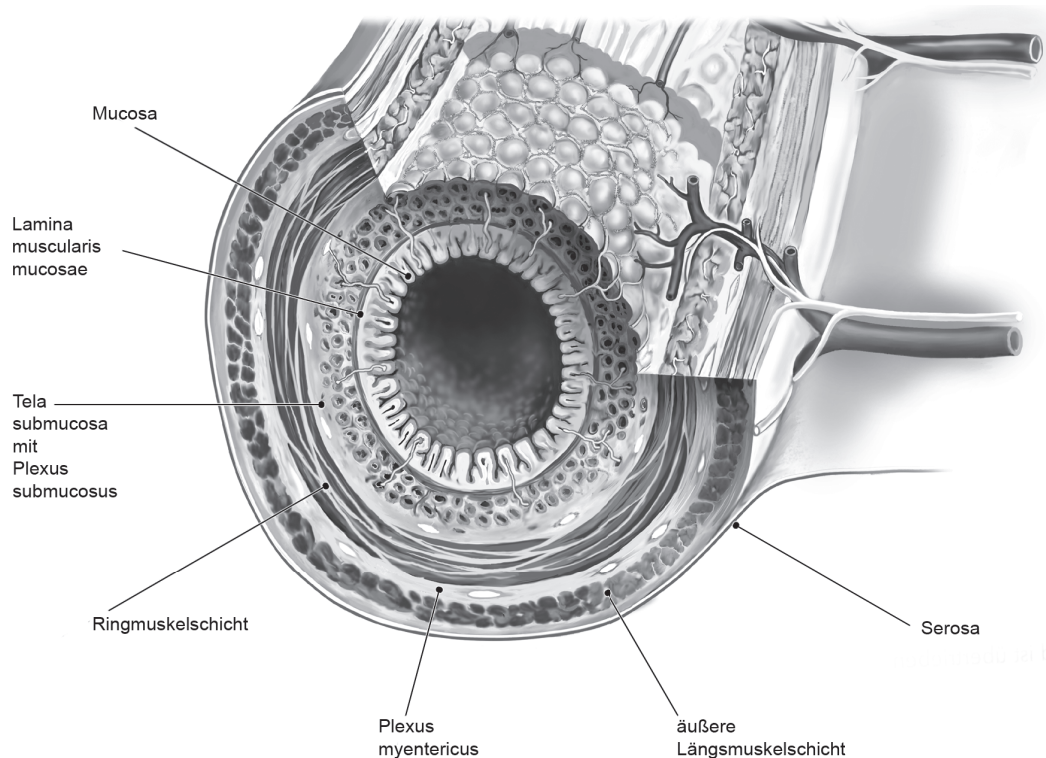

Von innen nach außen folgen aufeinander:

- Tela mucosa (= Mucosa) mit
 - Lamina epithelialis mucosae,
 - Lamina propria mucosae und
 - Lamina muscularis mucosae (folgt im Verlauf dem Epithel !)
- Tela submucosa mit submucösen Drüsen
- Tunica muscularis mit einer inneren zirkulären und einer

äußeren longitudinalen Schicht

- Tunica adventitia (= Serosa)
 - in diesem Bindegewebsraum verlaufen Blut- und Lymphgefäße
 - sie dient als Verschiebespalt und
 - sie ist in Darmabschnitten mit Mesenterium nur schwach ausgeprägt.