Skriptenreihe

Band Physiologie 3 / Abbildung 9



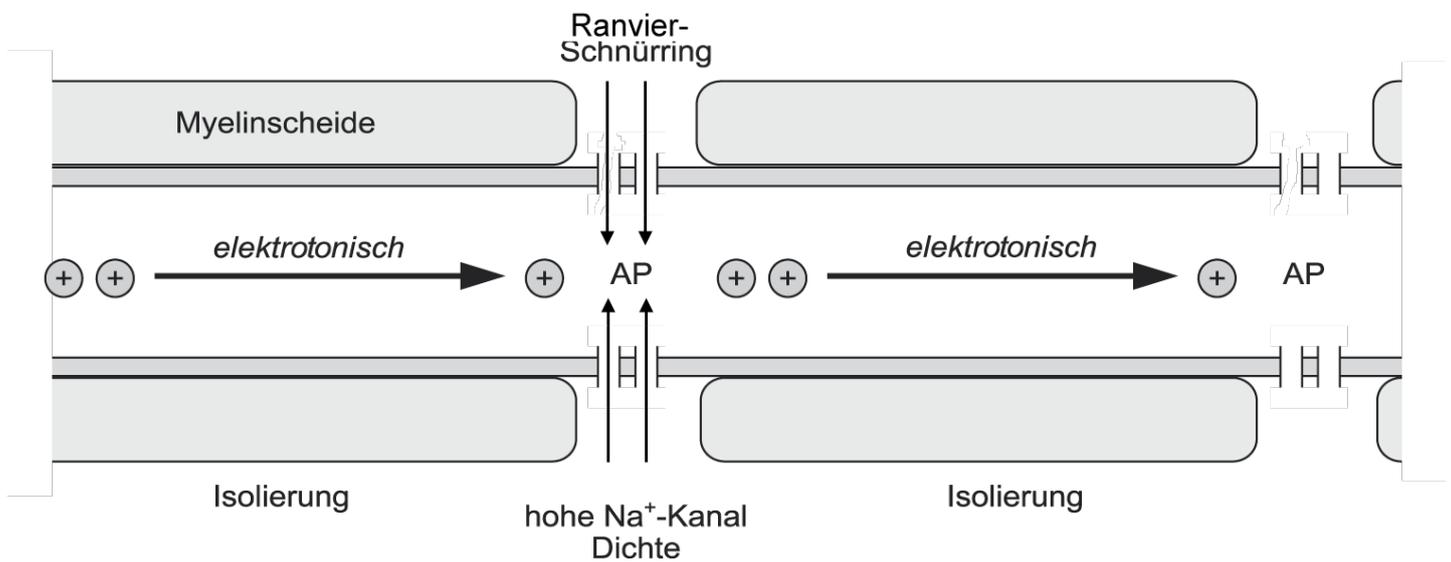

© MEDI-LEARN

Saltatorische Leitung entlang eines Axons